

CASOS TRATADOS • DISPOSITIVO DTM

Paciente G.M. 16 años

Tendencia de tercera clase. Falta de intercuspidad correcta. Deglución atípica.



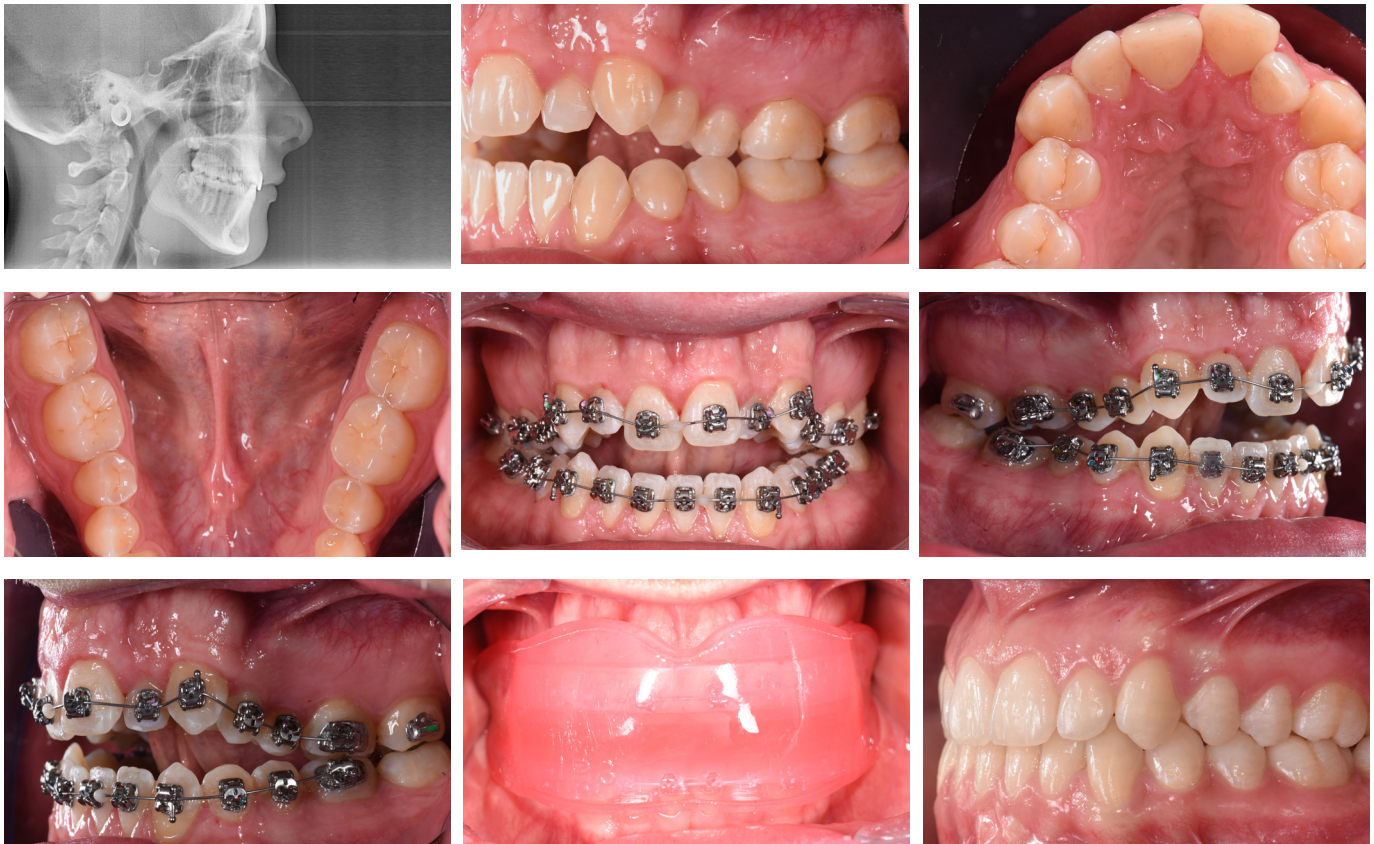

La paciente fue tratada con A.M.C.O.P. DTM S Integral durante 12 meses para recrear la configuración oclusal funcional y corregir el posicionamiento mandibular.