

## CASOS TRATADOS • CLASE I

Paciente de 6,5 años, clase esquelética I leve, contracción del arco superior asociada a una deglución atípica.



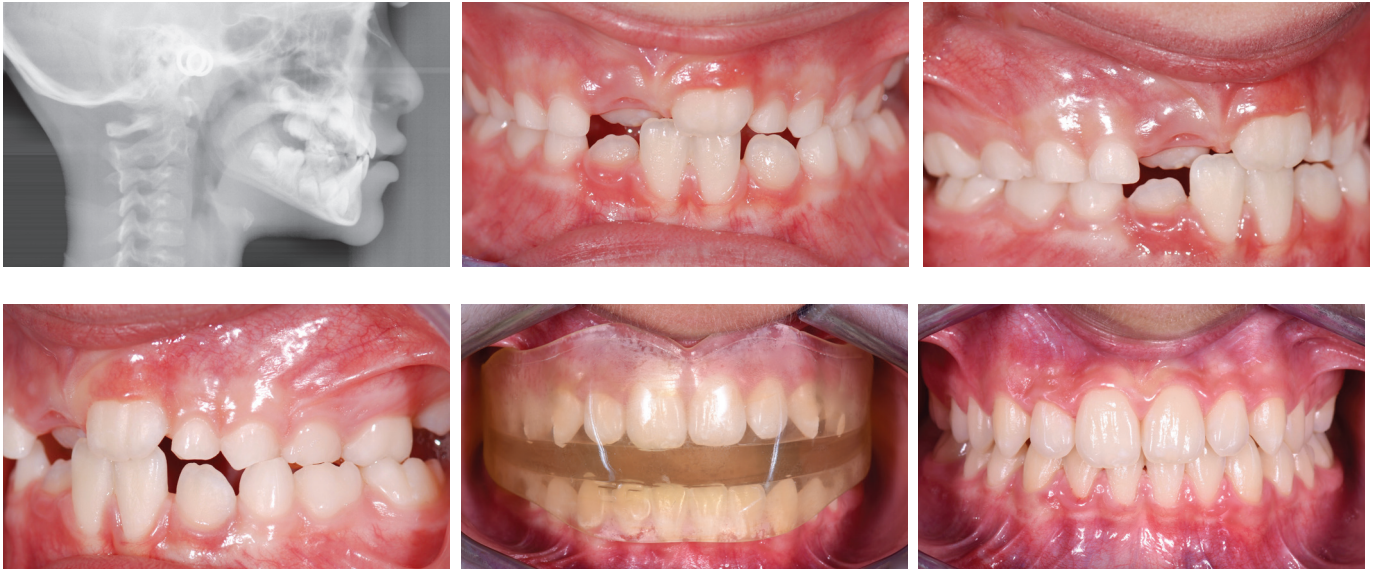

La secuencia terapéutica consta de los siguientes pasos

- terapia elastodóntica con A.M.C.O.P. Integral F
- terapia del lenguaje
- paso II de elastodoncia a los 9/10 años con A.M.C.O.P. Integral F

